

ΤΕΝΟΝΤΟΜΕΤΑΦΟΡΕΣ ΣΤΟ ΠΟΔΙ

1

Δρ. Νικόλαος Γκουγκουλιάς
Ορθοπαιδικός Χειρουργός
Διδάκτωρ Ιατρικής Α.Π.Θ.

Consultant Orthopaedic Surgeon
Frimley Park Hospital, Surrey, UK

www.footsurgery.gr

ΣΠΑΣΤΙΚΗ ΡΑΙΒΟ-ΙΠΠΟ-ΚΟΙΛΟΠΟΔΙΑ

(το πόδι βρίσκεται μονίμως σε αυτή τη θέση λόγω νευρολογικής πάθησης και σπαστικότητας των καμπτήρων μυών)



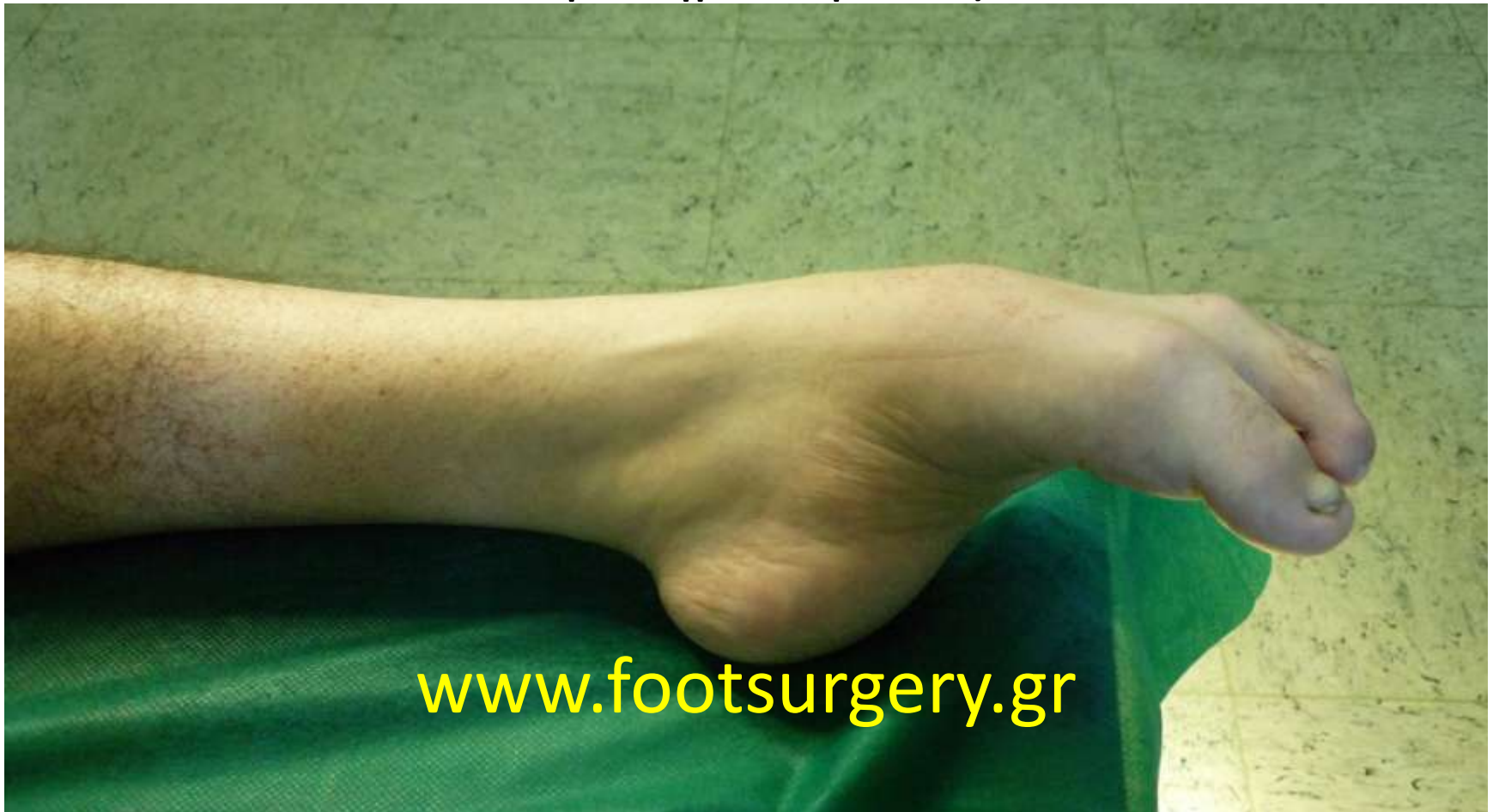

www.footsurgery.gr



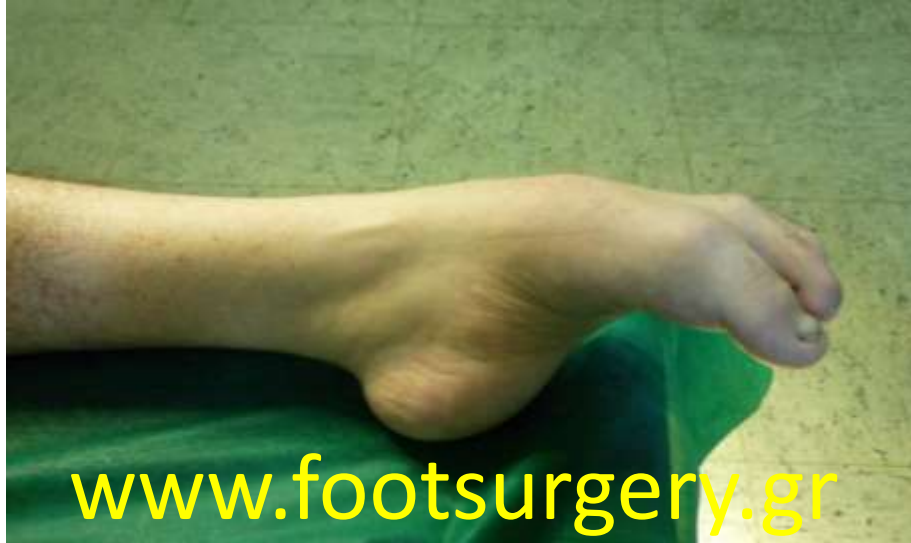

www.footsurgery.gr



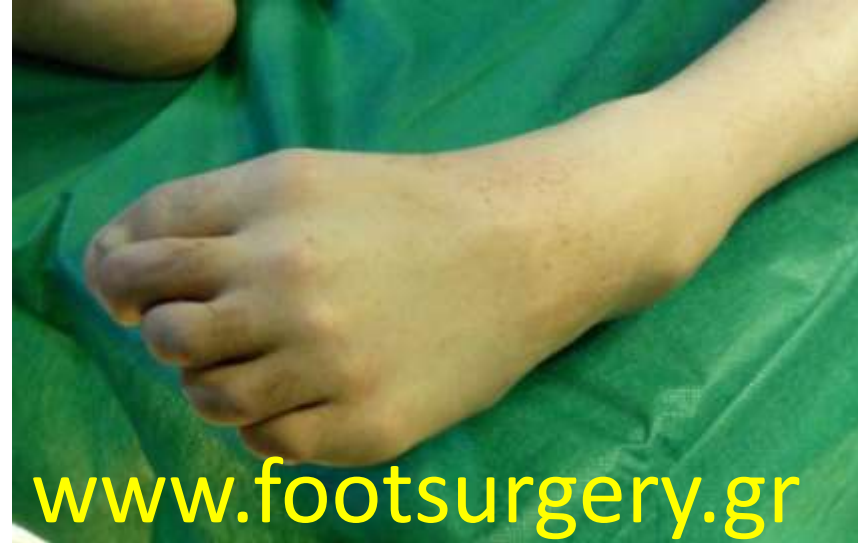

www.footsurgery.gr



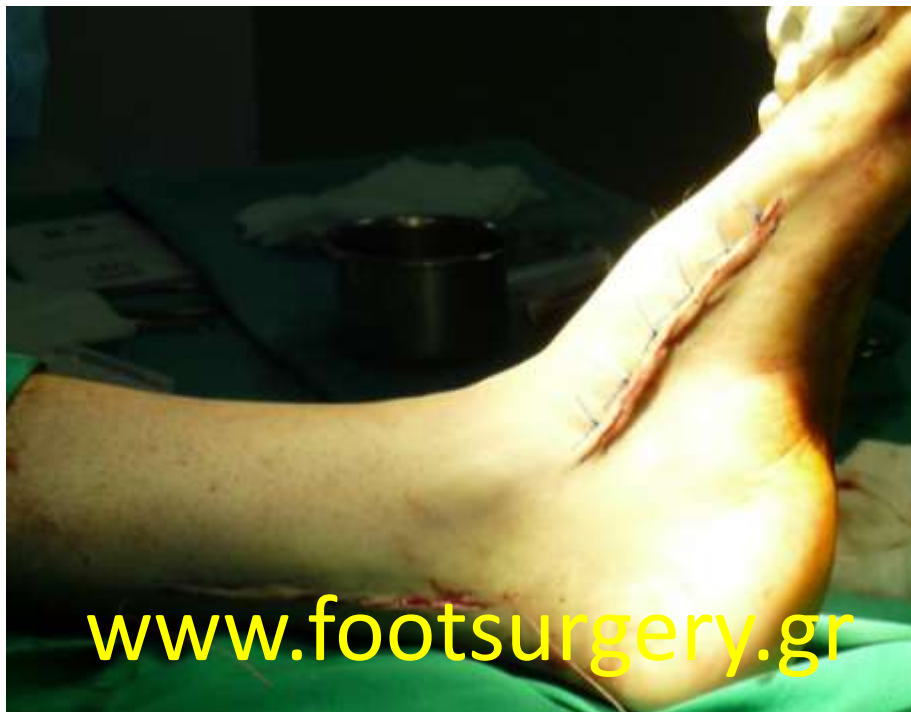

www.footsurgery.gr



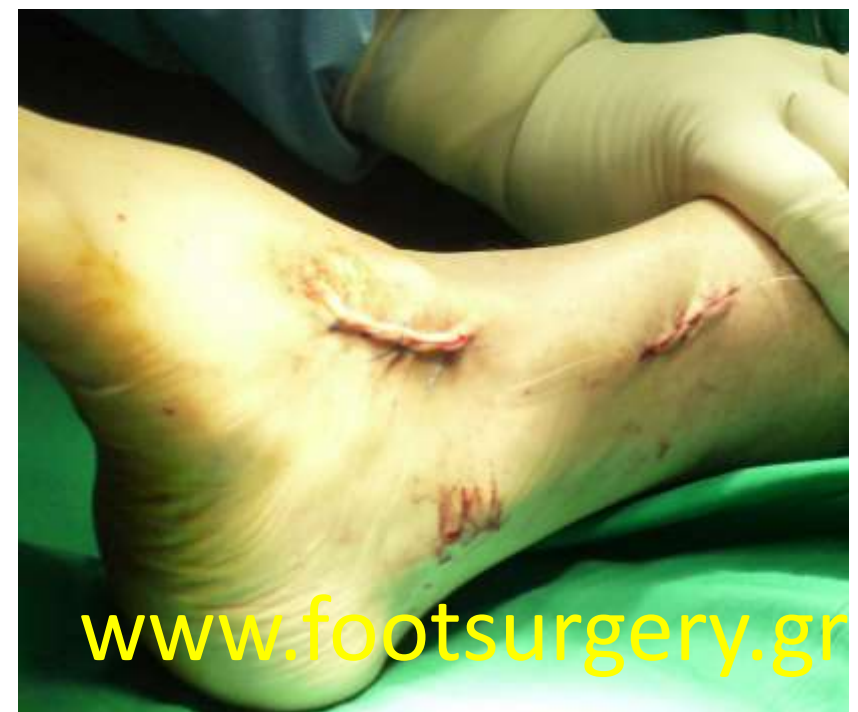

www.footsurgery.gr

Έγινε μεταφορά του οπίσθιου κνημιαίου και των μακρών
καμπτήρων στη ραχιαία –έξω πλευρά του ποδιού

πριν



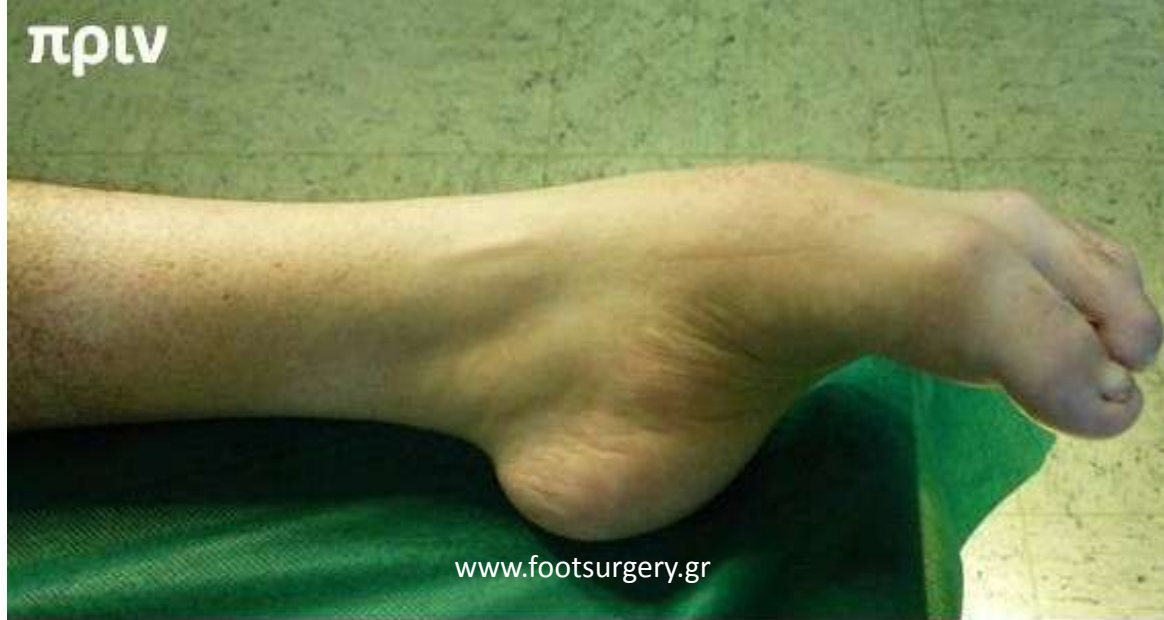

www.footsurgery.gr

μετά



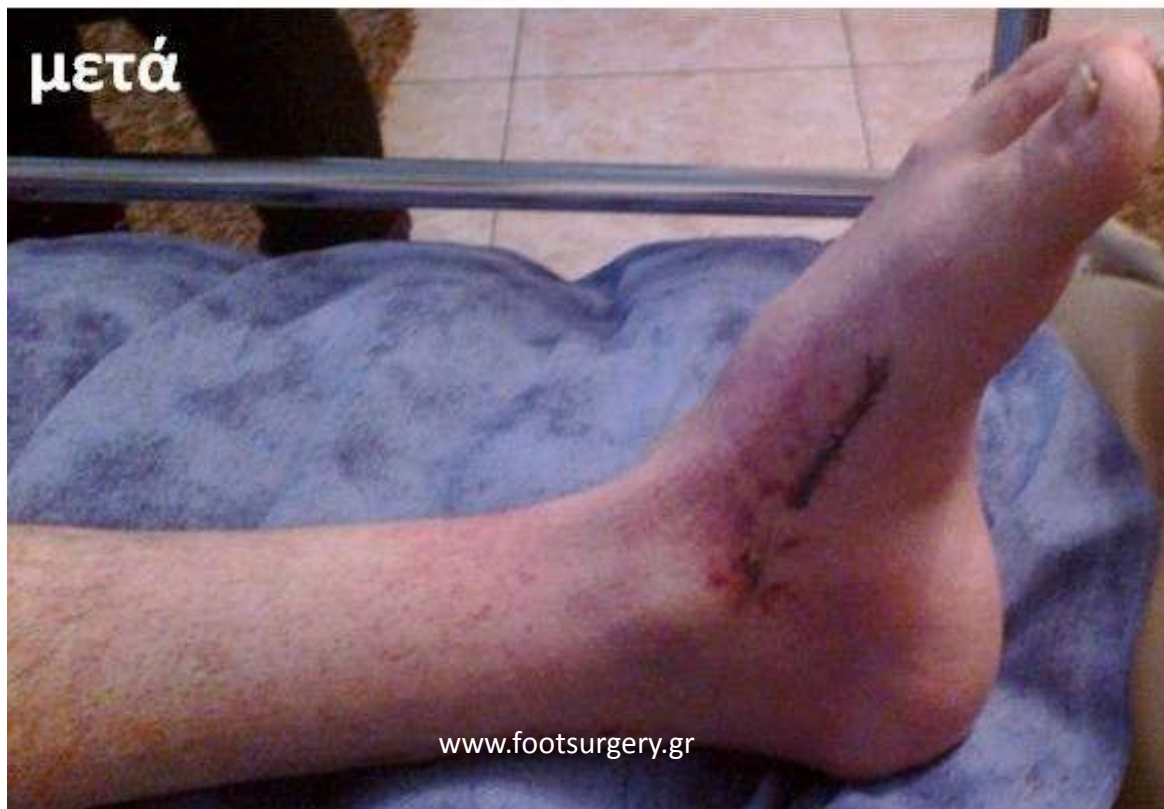

www.footsurgery.gr