

# ΔΙΟΡΘΩΣΗ ΒΛΑΙΣΟΠΛΑΤΥΠΟΔΙΑΣ

## 2

Δρ. Νικόλαος Γκουγκουλιάς  
Ορθοπαιδικός Χειρουργός  
Διδάκτωρ Ιατρικής Α.Π.Θ.

Consultant Orthopaedic Surgeon  
Frimley Park Hospital, Surrey, UK

[www.footsurgery.gr](http://www.footsurgery.gr)

# ΒΛΑΙΣΟΠΛΑΤΥΠΟΔΙΑ ΕΝΗΛΙΚΩΝ – ΑΝΕΠΑΡΚΕΙΑ ΟΠΙΣΘΙΟΥ ΚΝΗΜΙΑΙΟΥ ΤΕΝΟΝΤΑ

- Ασθενής 54 ετών με βλαιοπλατυποδία λόγω ανεπάρκειας οπίσθιου κνημιαίου τένοντα, **χωρίς αλλοιώσεις αρθρίτιδας**
- Υποβλήθηκε σε επέμβαση **οστεοτομίας πτέρνας** και **τενοντομεταφοράς** του μακρού καμπτήρα των δακτύλων για υποστήριξη της ποδικής καμάρας
- Στην εικόνα φαίνεται η προεγχειρητική κατάσταση με πτώση της καμάρας και αδύναμη ανύψωση της πτέρνας.
- Ένα χρόνο μετά το χειρουργείο έχει αποκατασταθεί αρκετά το σχήμα και η λειτουργία του ποδιού και έχει υποχωρήσει ο πόνος.

WT BEARING



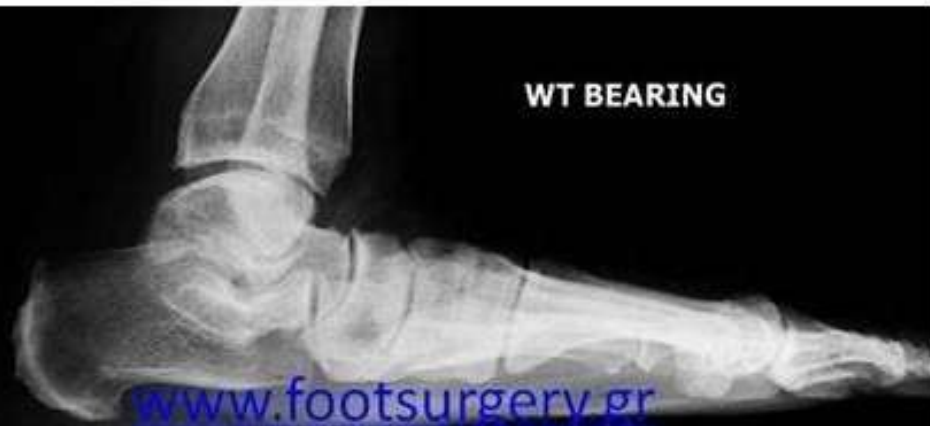

[www.footsurgery.gr](http://www.footsurgery.gr)

Dr. N.Γκουγκουλιάς

WT BEARING



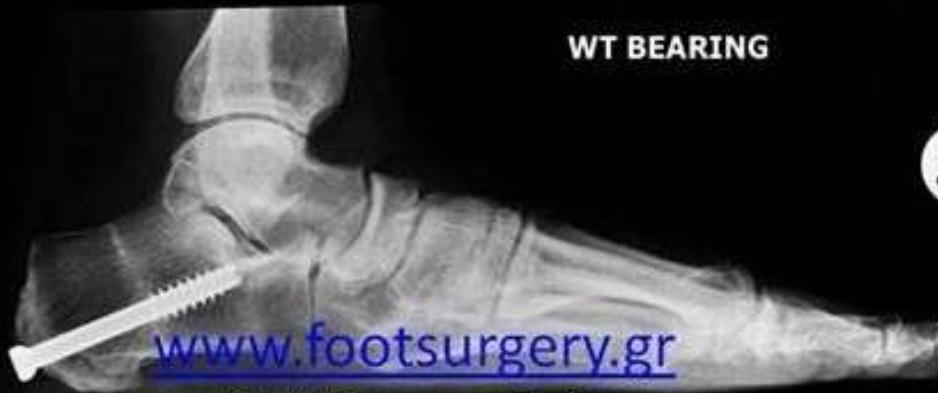

[www.footsurgery.gr](http://www.footsurgery.gr)

Dr. N.Γκουγκουλιάς



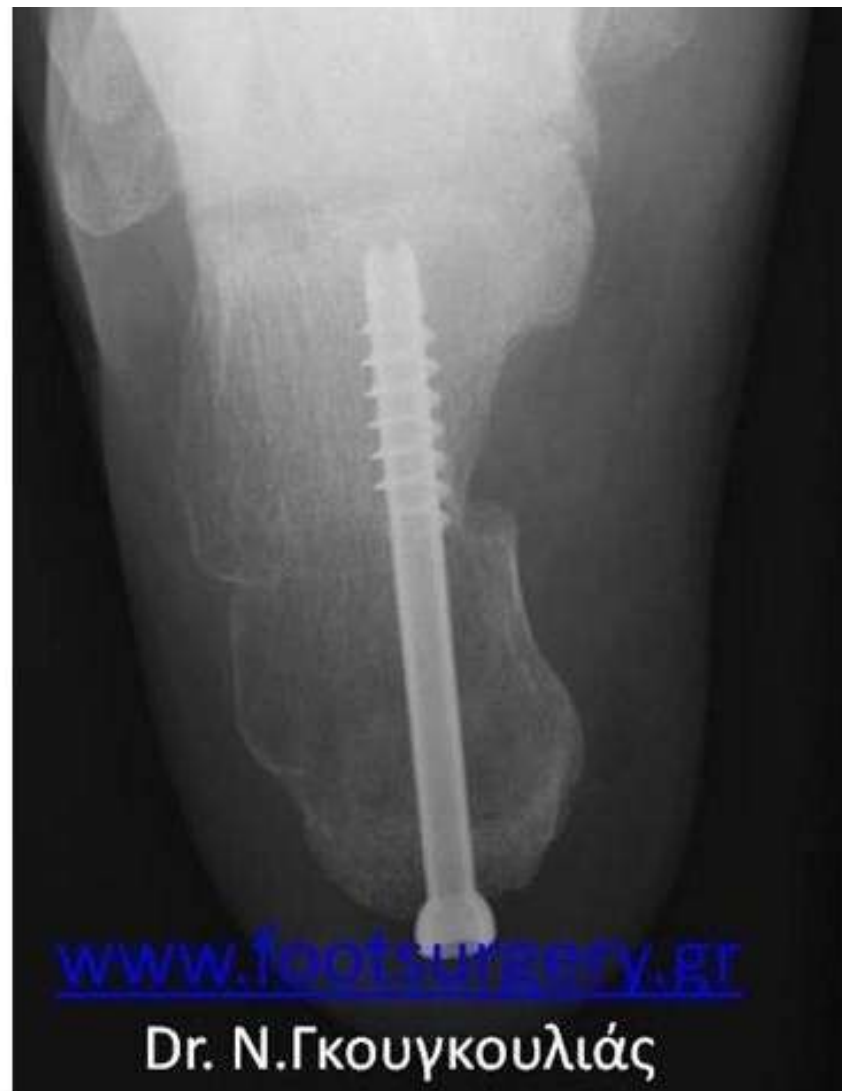

[www.footsurgery.gr](http://www.footsurgery.gr)

Dr. N.Γκουγκουλιάς

**ΠΡΙΝ**



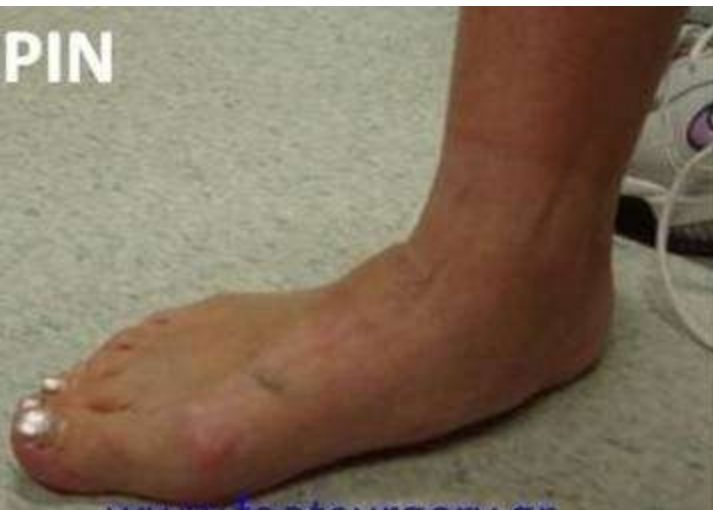

[www.footsurgery.gr](http://www.footsurgery.gr)

Dr. Ν.Γκουγκουλιάς

**1 ΧΡΟΝΟΣ**



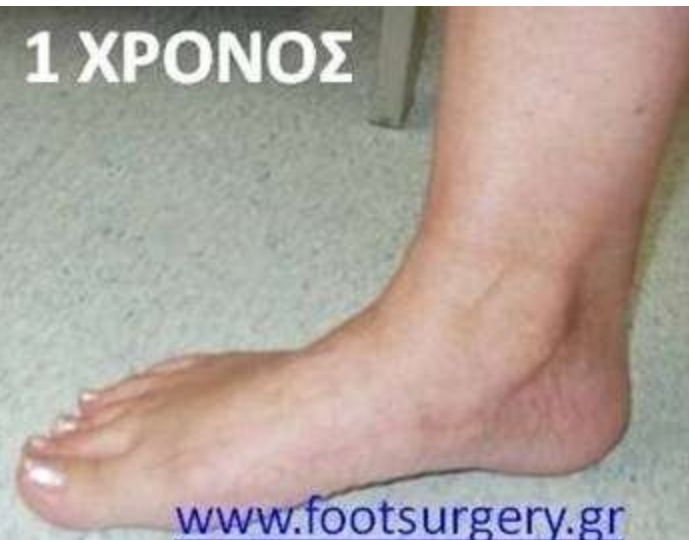

[www.footsurgery.gr](http://www.footsurgery.gr)

Dr. Ν.Γκουγκουλιάς



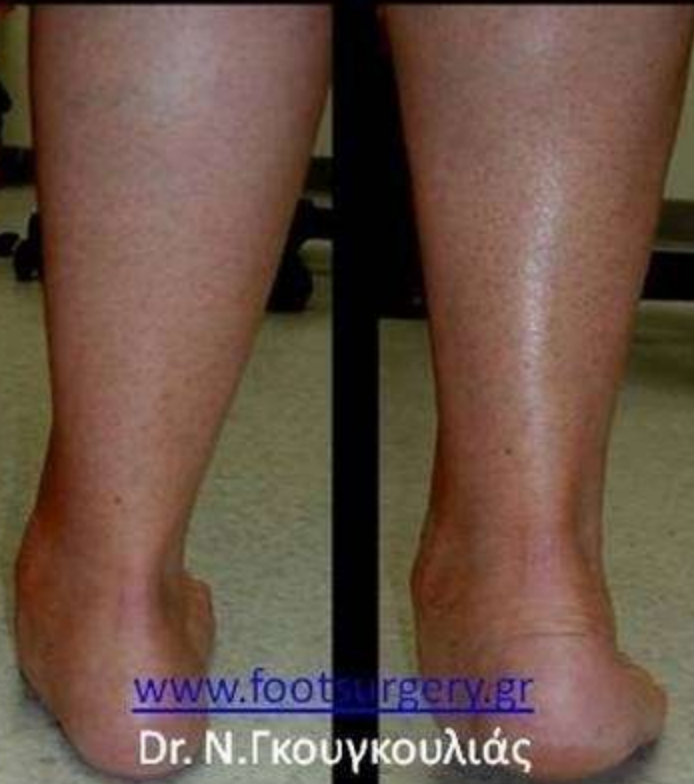

[www.footsurgery.gr](http://www.footsurgery.gr)

Dr. Ν.Γκουγκουλιάς



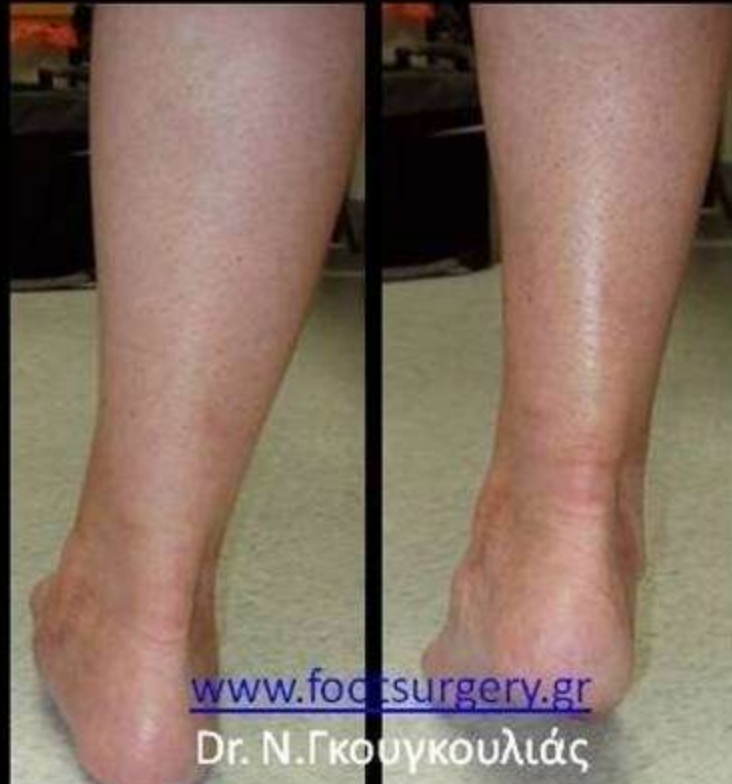

[www.footsurgery.gr](http://www.footsurgery.gr)

Dr. Ν.Γκουγκουλιάς